Caso 1

**Lesione
pigmentata
della spalla in
donna di 55
anni**



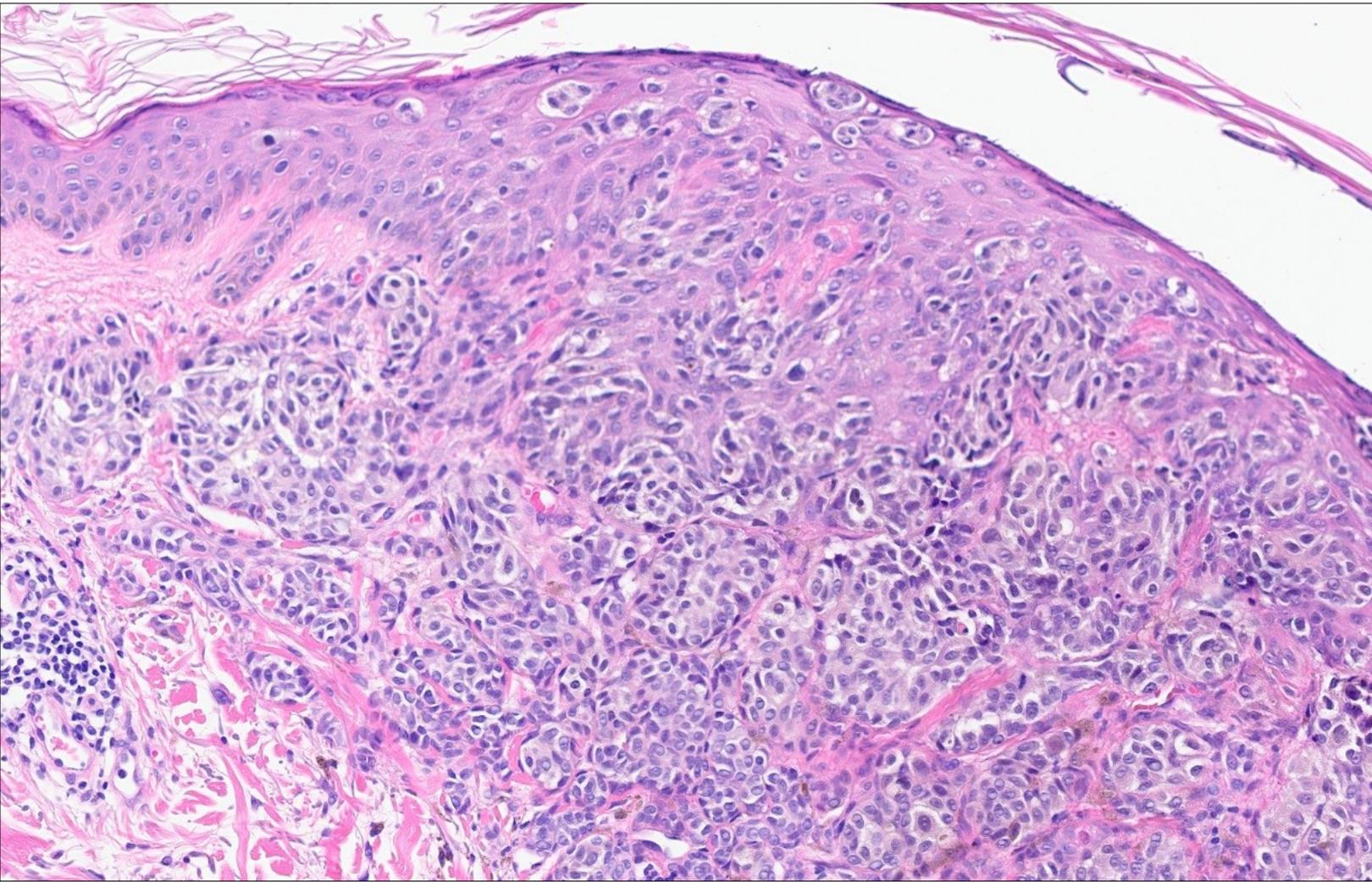

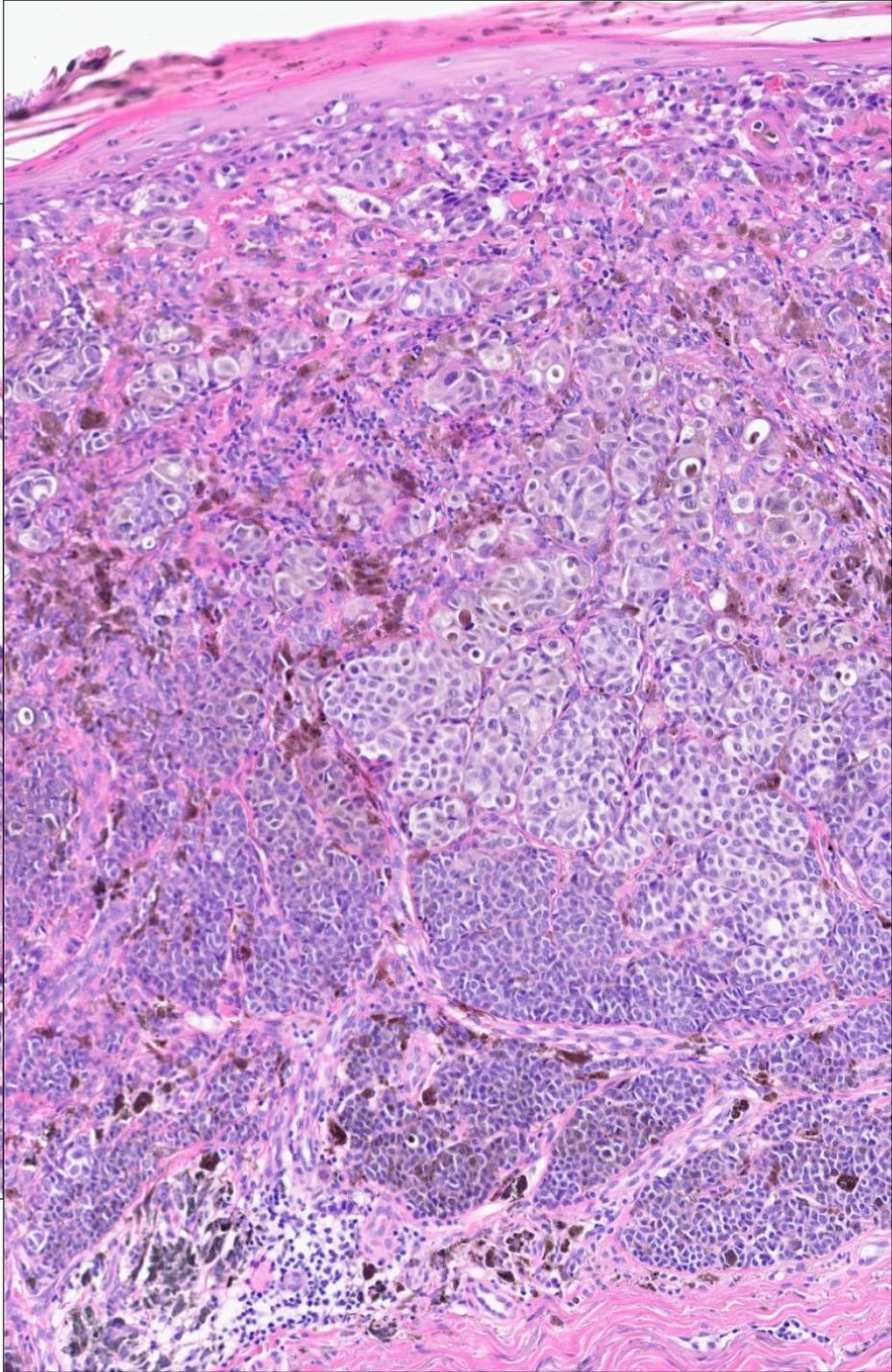

Caso 2

Agobiopsia di
piccolo nodulo
sottocutaneo
dell'avambraccio
di recente
insorgenza in
uomo di 35 anni

