**Concorso Medicina e Chirurgia  
di Accettazione e d'Urgenza  
AOU Modena 13 novembre 2023**

# Prova pratica 3:

Uomo 75 aa.  
Astenia marcata  
e dispnea  
ingravescente  
insorte dopo  
cena.  
Storia di  
cardiopatìa  
dilatativa.



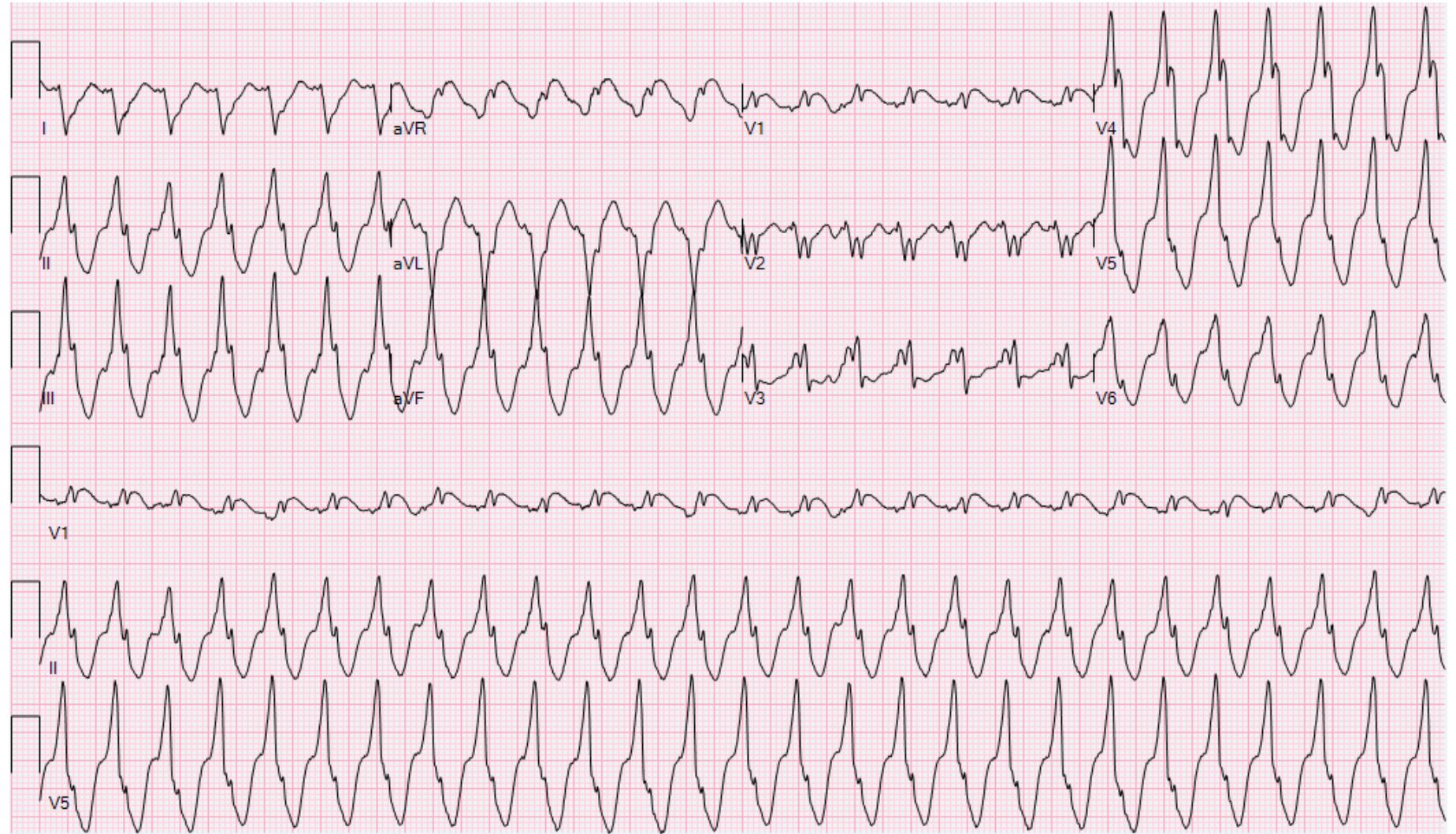

# Prova pratica 3:

Uomo 65 anni.  
Giunge per febbre  
da 3-4 giorni;  
dispnea  
ingravescente dalla  
sera precedente.

Ipertensione  
controllata con  
terapia.  
Non altre patologie  
note.

Tipo di campione	Arterioso				
T	37,0 °C				
FO <sub>2</sub> (l)	40,0 %				
<b>Valori emogas</b>					
pH	7,346		[	-	]
pCO <sub>2</sub>	29,6	mmHg	[	-	]
pO <sub>2</sub>	64,7	mmHg	[	-	]
<b>Valori ossimetrici</b>					
ctHb	13,0	g/dL	[	-	]
sO <sub>2</sub>	91,3	%	[	-	]
FO <sub>2</sub> Hb	90,0	%	[	-	]
FCOHb	1,0	%	[	-	]
FHHb	8,6	%	[	-	]
FMetHb	0,4	%	[	-	]
<b>Valori elettroliti</b>					
cK <sup>+</sup>	4,4	meq/L	[	-	]
cNa <sup>+</sup>	137	meq/L	[	-	]
cCa <sup>2+</sup>	2,26	meq/L	[	-	]
cCl <sup>-</sup>	105	meq/L	[	-	]
<b>Valori metaboliti</b>					
cGlu	212	mg/dL	[	-	]
cLac	14	mg/dL	[	-	]
ctBil	6	umol/L	[	-	]
<b>Stato acido-base</b>					
cBase(Ecf),c	-9,5	mmol/L			
cHCO <sub>3</sub> <sup>-</sup> (P,st),c	17,5	mmol/L			
pO <sub>2</sub> (a)/FO <sub>2</sub> (l),c	162	mmHg			

# Prova pratica 3:

Donna 80 anni, caduta  
dalle scale;  
assume warfarin

