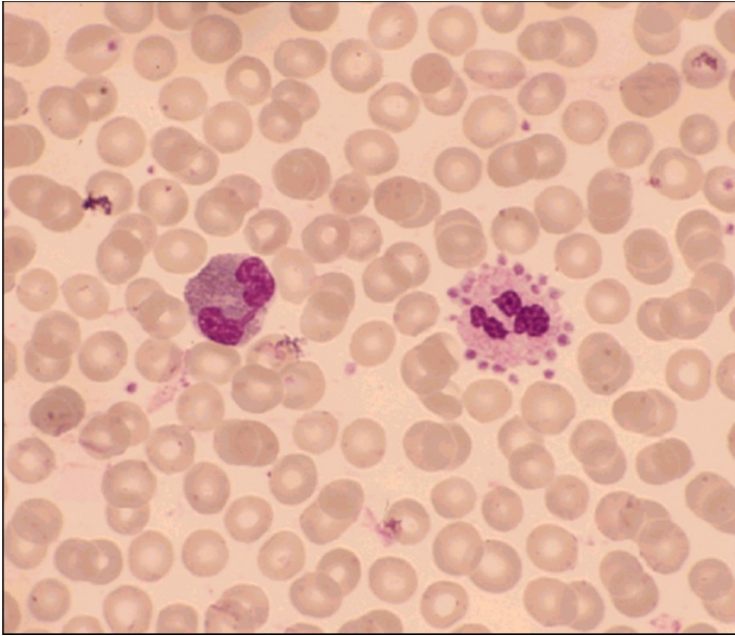




Prova 1: donna di 32 aa con iperpiressia e cefalea che si presenta al P.S. . All'emocromo GB: 2500 HB: 11,1 PLT: 52.000. Indicare se nell'immagine dello striscio di sangue periferico sono contenuti elementi utili a chiarire i dati emocromocitometrici ed eventuali esami di controllo opportuni. (Striscio di sangue periferico colorato con MGG 400 ingrandimenti)



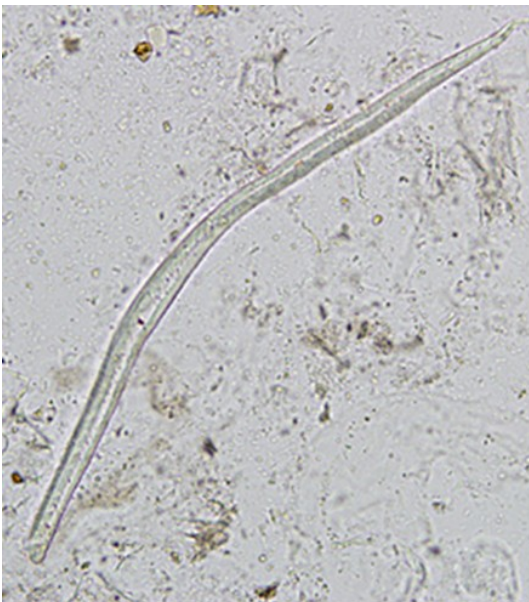

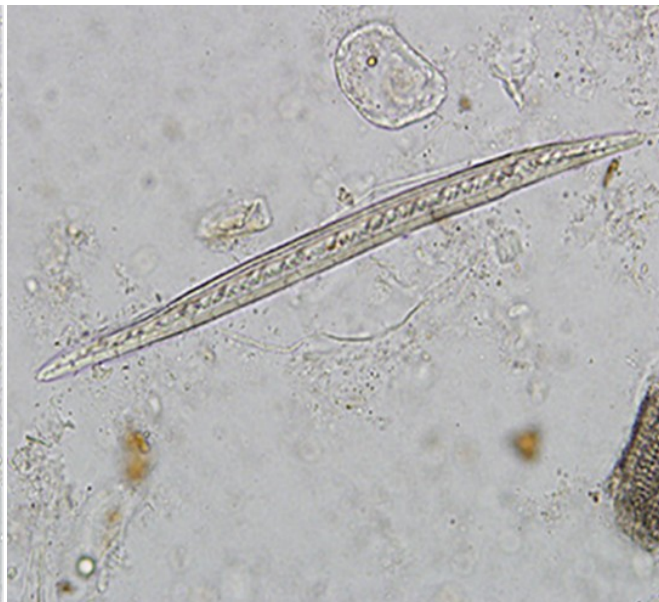

Prova 2: bambino di 12 aa proveniente da paese asiatico con marcata ipereosinofilia e dolori addominali. Indicare se nell'immagine della sospensione fecale osservata "a fresco" sono contenuti elementi utili a chiarire il quadro clinico ed eventuali esami di controllo opportuni. (Sospensione fecale "a fresco" 400 ingrandimenti)