

PROVA PRATICA N.1



Giovane di 22 anni, pratica regolarmente attività fisica non agonistica (nuoto). Giunge all'osservazione per episodi di cardiopalmo a riposo per cui viene richiesto ECG dinamico sec. Holter di 24 ore di cui si espongono gli esiti a riposo (FIG. 1) e in corso di FC massima (FIG. 2).

ECGcardio nella norma

Si chiede formulazione di ipotesi diagnostica e simulazione di prosecuzione dell'iter diagnostico-terapeutico.

A handwritten signature in black ink, consisting of a stylized 'K' followed by a horizontal line and a large, circular flourish.

A handwritten signature in black ink, consisting of a stylized 'M' followed by a horizontal line and a small flourish.

Fig. 1

Foto 1



22-42-59 (1)

TRIG

73 bpm



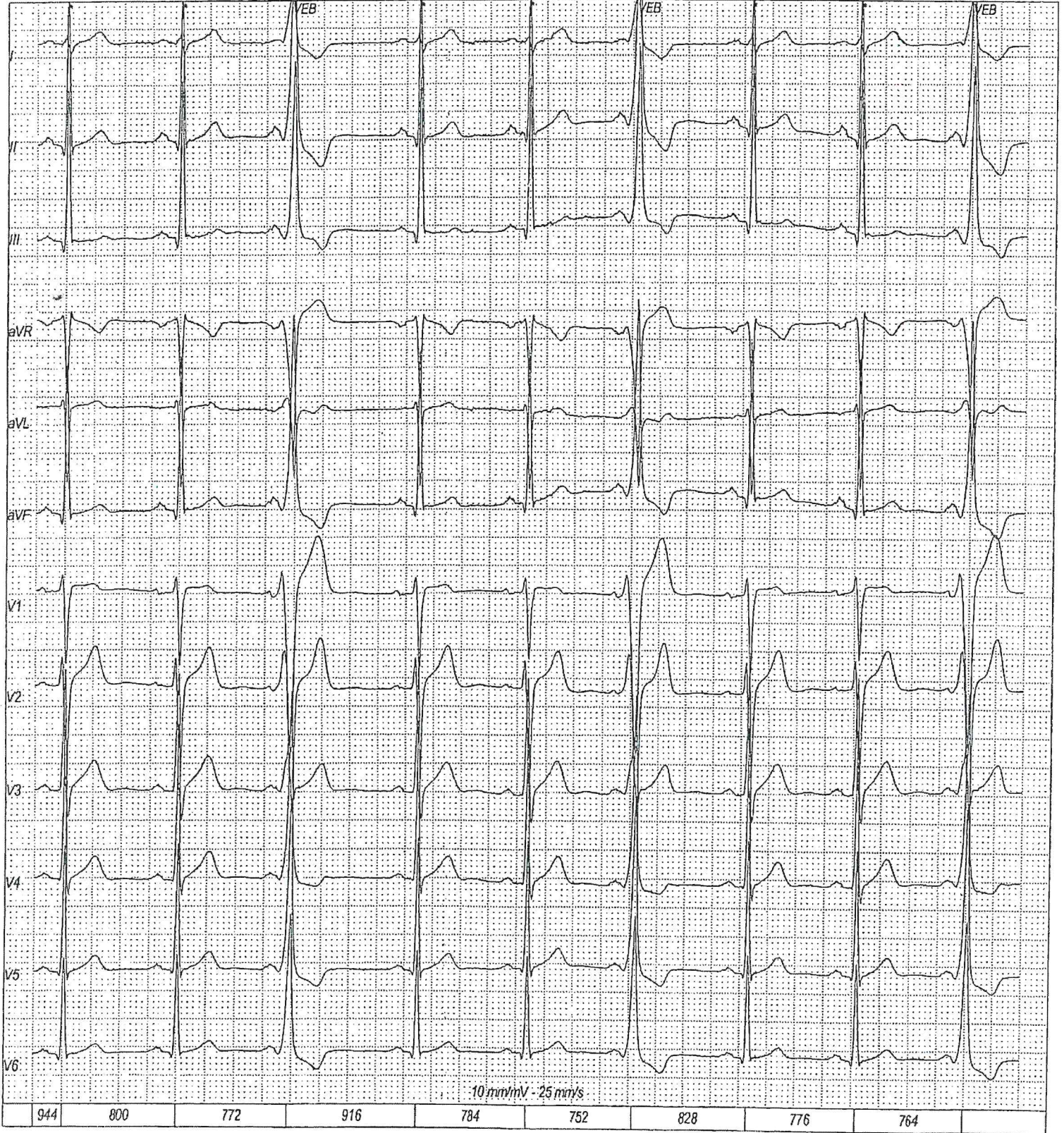

Handwritten signatures and initials at the bottom of the page.

tia.
2

09:40:00

FC max

153 bpm

Foto 2



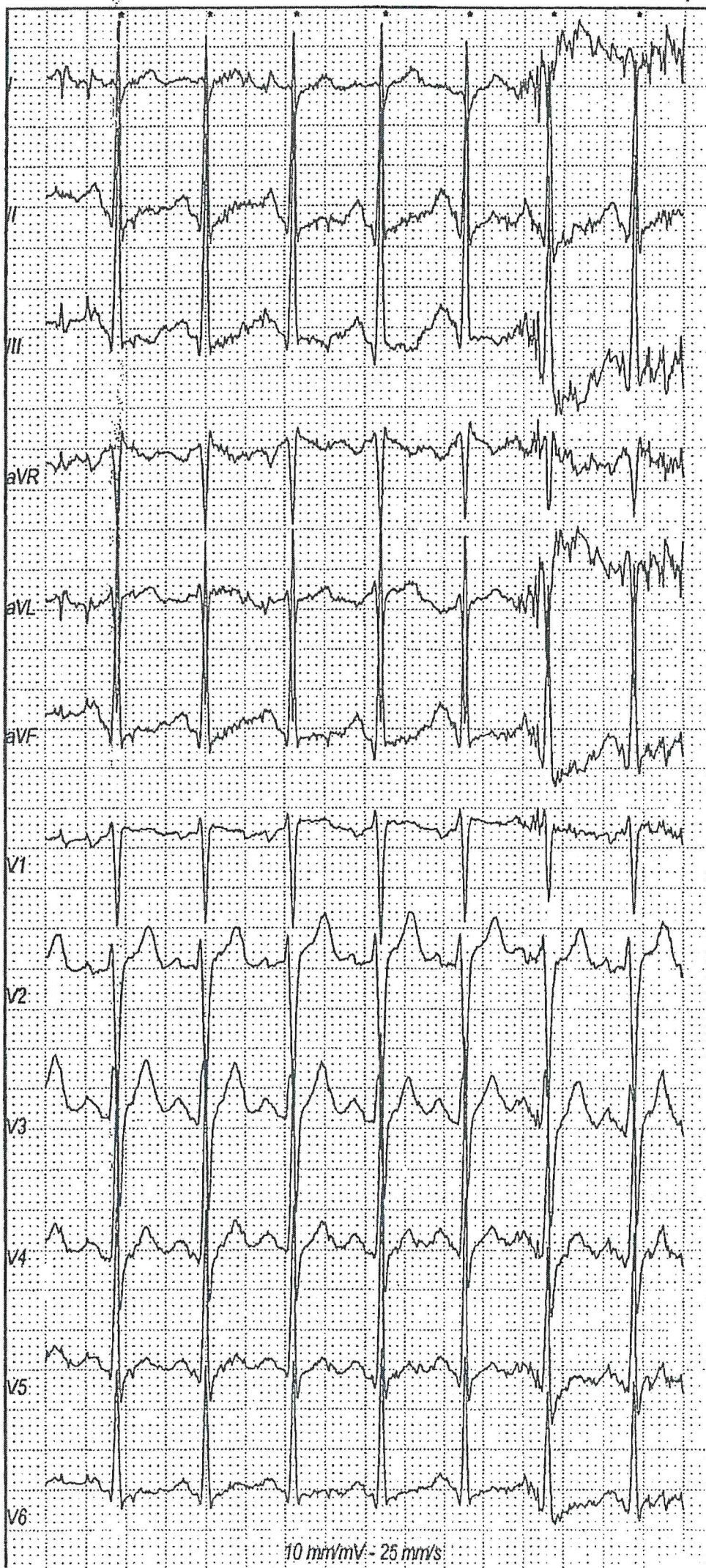

R

10 mm/mV - 25 mm/s